

SOINS DENTAIRES DU CHEVAL



COMMENT RECONNAITRE DES PROBLÈMES DENTAIRES CHEZ VOTRE CHEVAL

- Perte d'appétit
- Difficultés de mastication et d'ingestion des aliments
- Baisse d'état général
- Salivation excessive
- Mauvaise haleine
- Résistance au mors
- Ecoulement nasal

USURE INSUFFISANTE DES DENTS

Ce qui garantit la survie du cheval dans la nature peut devenir un problème en détention au box. La plupart des chevaux de sport et de loisirs reçoivent des aliments concentrés qui ne nécessitent pas de longue mastication pour satisfaire leurs besoins énergétiques.

Les dents sont donc sous-utilisées, leur usure est considérablement réduite et est souvent irrégulière. De ce fait, des mèches, des pointes ou des rampes acérées peuvent blesser la muqueuse dans la bouche et / ou la langue.

Ces irrégularités peuvent également bloquer la mâchoire, les mouvements de meulage vers l'avant ne sont plus possibles, et créer des douleurs dans l'articulation temporo-mandibulaire et les muscles masticateurs, ce qui provoque également des tensions allant de la nuque au dos.

Outre une usure insuffisante, il existe de nombreuses autres causes de douleur dans la cavité buccale. Déformation dentaire d'origine congénitale ou acquise, dents cassées, caries dues à une nourriture riche en glucides, à une inflammation de la gencive ou des racines dentaires.





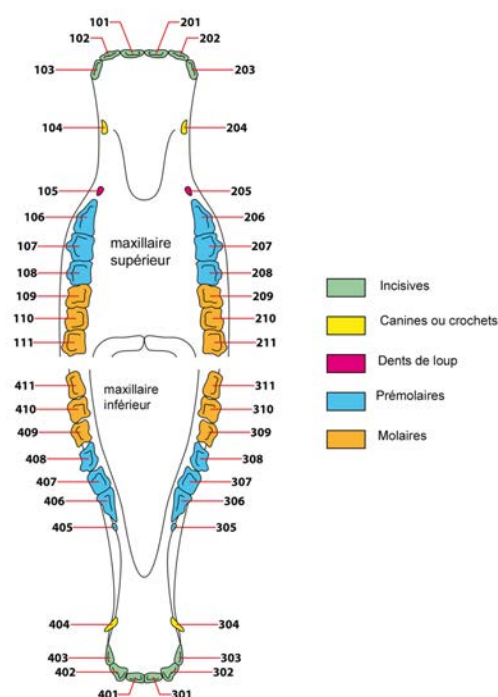

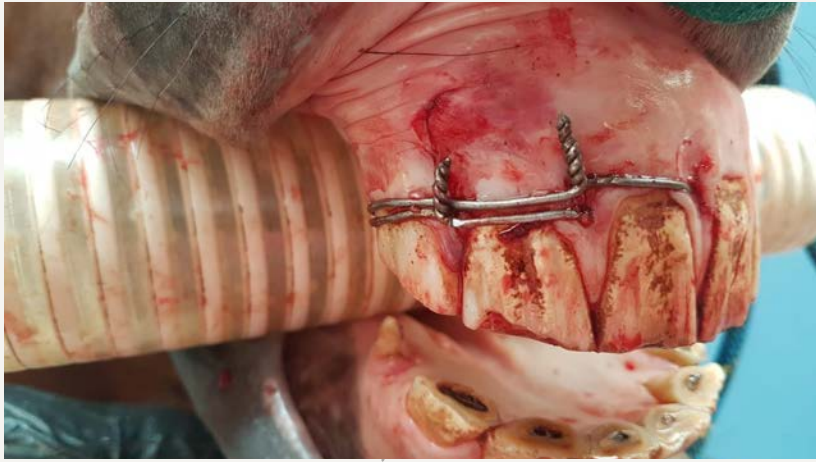

CONTACT

Vetoequin cabinet vétérinaire
Marie Labouchère, médecin
vétérinaire

Rue des Trois Fontaines 1,
CH1266 Duillier

Mobile : +41 79 407 84 89

www.vetoequin.ch

PRÉVENTION

Un examen buccal devrait faire partie de l'examen annuel de routine du cheval. Cet entretien préventif permet d'enlever les pointes dentaires qui se retrouvent le plus souvent du côté des joues pour les prémolaires et molaires supérieures et du côté de la langue pour les prémolaires et molaires inférieures. D'autres corrections nécessaires sont aussi effectuées à ce moment selon les besoins de chaque cheval.

La fréquence d'entretien dentaire recommandée peut varier selon l'âge, la dentition et les problèmes spécifiques de chaque cheval.

Dents de loup:

Les dents de loup sont de petites dents localisées devant les premières prémolaires supérieures. La taille des dents de loup peut varier d'un cheval à l'autre. Un cheval peut en avoir une, deux, ou jusqu'à quatre, mais les dents de loup sur la mâchoire inférieure sont rares.

Bien que toutes les dents de loup ne semblent pas poser problème, elles sont souvent enlevées de routine de manière à éviter l'interférence avec le mors.

Sédation:

La sédation du cheval lors du râpage des dents apporte plusieurs avantages et peut seulement être pratiquée par un médecin vétérinaire. Pour le cheval, cela permet de diminuer le stress relié à la procédure et de limiter les risques de blessures ou coupures par les instruments suite à un mouvement brusque ou des mouvements répétés du cheval. La sédation permet aussi dans la majorité des cas de réduire significativement la durée de la procédure. Pour les personnes impliquées dans la procédure (vétérinaire et la personne qui tient le cheval) cela permet de réduire les risques reliés aux blessures,

